NIT 901217211-9
TELEFONOS: (1) 2644858 - 3126336277 DIRECCION: CRA. 78K # 40B – 68 SUR
WWW.ANIMALVETER.COM

INFORME RADIOGRAFICO

FECHA:	02/10/2025	DR (A):	ANIMALVETER
MASCOTA:	Negro	EDAD:	10 AÑOS
ESPECIE:	CANINO	SEXO:	MACHO
RAZA:	MESTIZO	PROPIETARIO:	ALCALDIA
ESTUDIO:	RADIOLOGICO		

SE REALIZA ESTUDIO RADIOGRAFICO EN PACIENTE CONSCIENTE Y COOPERANTE.

MIEMBRO ANTERIOR IZQUIERDO Y MIEMBROS ANTERIORES.

Se observa al nivel de la articulación fémur cubito radial (Codo) degeneración articular severa con cambios degenerativos severos, compatible con osteoartritis severa o condrosarcoma correlacionar hallazgos con historia clínica y biopsia de hueso. Esto se observa en los dos codos.

RECOMENDACIONES

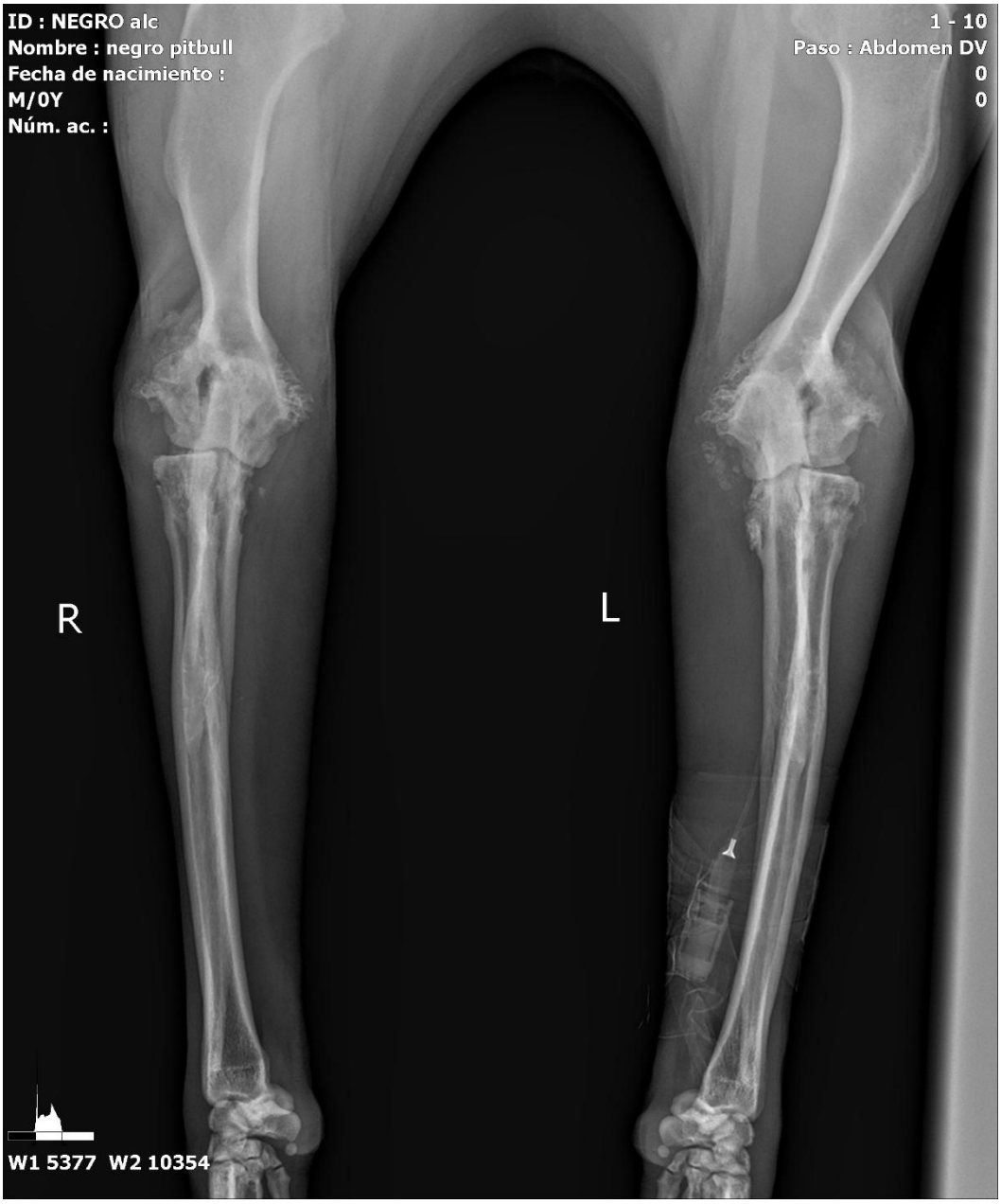
1. Valoración con ortopedia.
2. Estabilización quirúrgica de la fractura.

NIT 901217211-9
TELEFONOS: (1) 2644858 - 3126336277 DIRECCION: CRA. 78K # 40B – 68 SUR
WWW.ANIMALVETER.COM

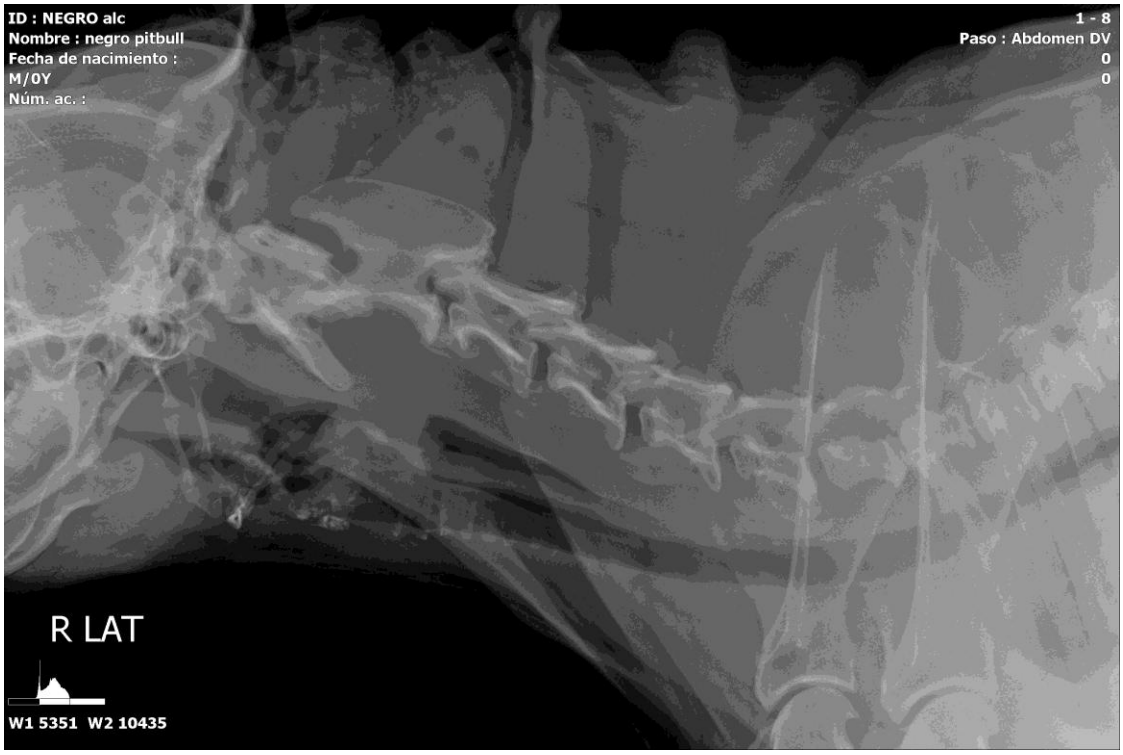
IMÁGENES

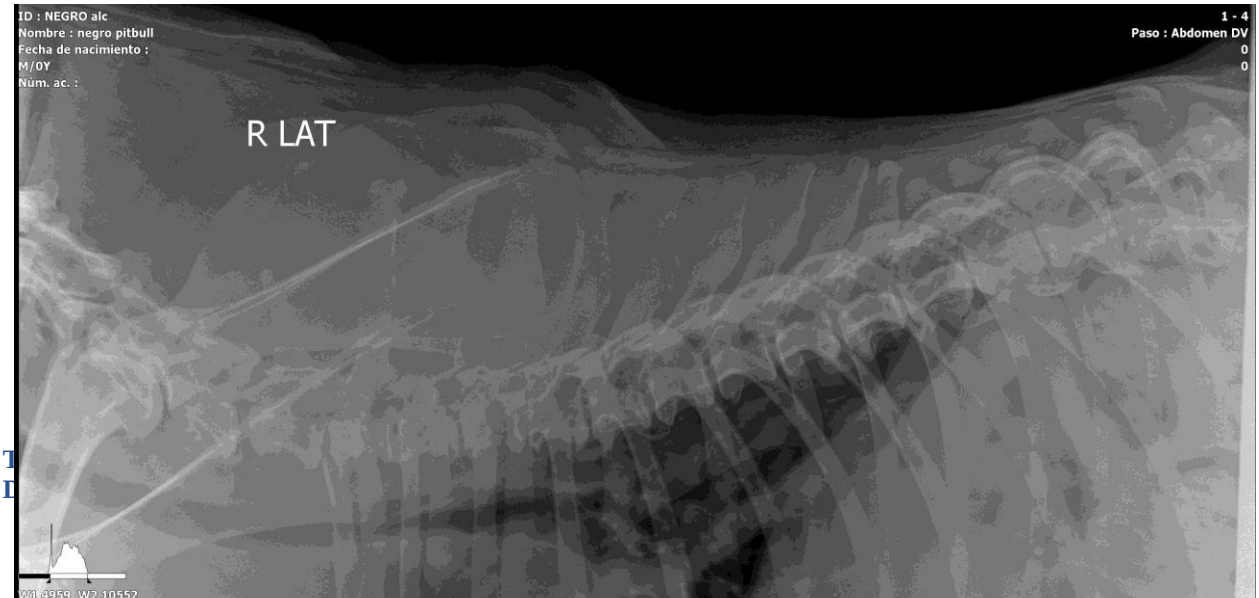


NIT 901217211-9
TELEFONOS: (1) 2644858 - 3126336277 DIRECCION: CRA. 78K # 40B – 68 SUR
WWW.ANIMALVETER.COM



NIT 901217211-9
TELEFONOS: (1) 2644858 - 3126336277 DIRECCION: CRA. 78K # 40B – 68 SUR
WWW.ANIMALVETER.COM





NIT 901217211-9
TELEFONOS: (1) 2644858 - 3126336277 DIRECCION: CRA. 78K # 40B – 68 SUR
WWW.ANIMALVETER.COM

